

# επιστημονικό ΠΡΟΓΡΑΜΜΑ

13<sup>ο</sup> Πανελλήνιο Συνέδριο **Υαλοειδούς Αμφιβληστροειδούς**



11:00 ΕΝΑΡΞΗ ΕΓΓΡΑΦΩΝ

11:30-12:30 **ΠΡΟΦΟΡΙΚΕΣ ΑΝΑΚΟΙΝΩΣΕΙΣ Ι**  
*Προεδρείο: Αλωνιστιώτης Δ. - Κόντου Ε.*

12:30-13:30 **ΣΤΡΟΓΓΥΛΗ ΤΡΑΠΕΖΑ**  
Επείγουσα υαλοαμφιβληστροειδική χειρουργική

*Συντονιστής: Μπρούζας Δ.*

*Ομιλητές:*

**Πέτρου Π.:** Υαλοειδική αιμορραγία

**Χαλούλιας Κ.:** Οφθαλμικό τραύμα

**Γεωργακαράκος Ν.:** Παιδιατρική υαλοαμφιβληστροειδική χειρουργική

**Σινάπης Χ.:** Αποκόλληση αμφιβληστροειδούς

**Μαυρικάκης Ε.:** Ενδοφθαλμίτιδα

13:30-14:30 **ΣΤΡΟΓΓΥΛΗ ΤΡΑΠΕΖΑ**  
Αποκόλληση Αμφιβληστροειδούς:  
Μια προσέγγιση για τον ειδικευόμενο

*Συντονιστής: Μαυρικάκης Ε.*

*Ομιλητές: Τσερβάκης Ι., Λιάζος Ε., Χαρώνης Αλ., Πέτρου Π.*

*Σχολιαστής: Μπρούζας Δ.*

14:30-15:30 **ΣΤΡΟΓΓΥΛΗ ΤΡΑΠΕΖΑ**  
Το μέλλον (?) στη χειρουργική υαλοειδούς / αμφιβληστροειδούς

*Συντονίστρια: Κουρεντή Χ.*

*Ομιλητές: Λιάζος Ε., Μανουσάκης Ε., Μπλάτσιος Γ., Πέτρου Π.*

15.30-16.00 ΔΙΑΛΕΙΜΜΑ - ΚΑΦΕΣ

16:00-18:00 **VIDEO SESSION**  
Χειρουργικοί εφιάλτες και άλλες ιστορίες

*Συντονιστής: Γεωργάλας Η.*

*Σχολιασμός: Στεφανιώτου Μ.*

*Συμμετέχοντες: Roumparas J.A., Ανδρούδη Σ., Βακάλης Α., Γκοτζαρίδης Ε.,*

*Μακρής Γ., Μπλάτσιος Γ., Μπρούζας Δ., Παπαβασιλείου Ε.,*

*Παππάς Γ., Πέτρου Π., Σταύρακας Π., Στεφανιώτου Μ., Τσουρής Δ.*

18:15-19:30 **ΣΤΡΟΓΓΥΛΗ ΤΡΑΠΕΖΑ**  
«ΔΥΟ ΞΕΝΟΙ ΣΤΗΝ ΙΔΙΑ ΠΟΛΗ»  
Παθήσεις αμφιβληστροειδούς που υποδύονται άλλες

*Συντονιστές: Φαρμακάκης Ν., Μαρκομιχελάκης Ν.*

*(στη συνεδρία θα χρησιμοποιηθεί Voting System)*

**ΠΡΟΦΟΡΙΚΕΣ ΑΝΑΚΟΙΝΩΣΕΙΣ II**

Προεδρείο: Δαγαλάκη Ι. - Πέτρου Π.

11:30-12:30

**ΔΙΑΛΕΞΕΙΣ**

Προεδρείο: Αναστασάκης Α.- Ξηρού Τ.

13:30-14:30

Sagoo Mandeep Masquerade Syndromes

Εμφιετζόγλου Ι. Παχός χοριοειδής

Robson Antony Ηλεκτροφυσιολογία

Καρδισάς Σ. Εκτίμηση Όρασης σε ασθενείς με Χαμηλή Όραση λόγω Ηλικιακής Εκφύλισης της Ωχράς Κηλίδος (ξηρής & υγρής)

**ΚΛΙΝΙΚΟ ΦΡΟΝΤΙΣΤΗΡΙΟ**

Ηλεκτροφυσιολογία: Σημαντικές απαντήσεις για επίκτητα νοσήματα με ή χωρίς νυκταλωπία

14:30-15:30

Συντονιστές: Αναστασάκης Α., Robson Α.

Ομιλητές: Κουκουλά Σ., Αναστασάκης Α., Robson Α.

**ΔΙΑΛΕΙΜΜΑ - ΚΑΦΕΣ**

15:30-16:00

**ΕΚΠΑΙΔΕΥΤΙΚΗ ΣΥΝΕΔΡΙΑ**

MicroPulse Laser. Αντιγνώμιες, μαργαριτάρια και λάθη

16:00-17:00

Συντονιστής: Μούτος Θ.

DEBATE I: micropulse ή argon green;

DEBATE II: έχει ρόλο το laser μετά την έλευση των αντι-VEGF στην παραγωγική διαβητική αμφιβληστροειδοπάθεια και στην διαβητική αμφιβληστροειδοπάθεια υποστρώματος, ή όχι?

Ομιλητές: Σκουτέρης Β., Πραϊδου Α., Μαλάμος Π.

**ΣΤΡΟΓΓΥΛΗ ΤΡΑΠΕΖΑ**

Το ανθεκτικό στην αντι -VEGF θεραπεία διαβητικό οίδημα ωχράς

17:00-18:00

Συντονιστής: Κουφάκης Δ.

Ομιλητές:

Κουφάκης Δ.: Πόσο ανθεκτικό είναι;

Ζωγάνα Σ.: Ο ρόλος των στεροειδών

Παπαδάκος Δ.: Ο ρόλος της υαλοειδεκτομής



09:00-10:00

### ΚΛΙΝΙΚΟ ΦΡΟΝΤΙΣΤΗΡΙΟ

10 κλινικές περιπτώσεις Ραγοειδίτιδας και Φλεγμονής του οφθαλμού, που πρέπει να διαγνώσεις στην καθημερινή πράξη

*Συντονιστής:* Μασέλος Σ.

*Ομιλητές:* Παπαδάκη Θ., Λαδάς Δ.

10:00-11:00

### ΣΤΡΟΓΓΥΛΗ ΤΡΑΠΕΖΑ

Προσεγγίζοντας την «ξηρά» μορφή

*Συντονίστρια:* Μ. Νισκοπούλου

*Ομιλητές:* Κόκκοτας Β., Κονταδάκης Σ., Μακρυγιάννης Γ., Μασέλος Σ., Χατζηράλλη Ει.

11:00-12:00

### ΕΝΗΜΕΡΩΤΙΚΗ ΣΥΝΕΔΡΙΑ

Νέες έννοιες στην Παθολογία Αμφιβληστροειδούς:  
Big Data, Artificial Intelligence, 3D printing

*Συντονίστρια:* Καμπανάρου Σ.

*Ομιλητές:* Χατζηράλλη Ε., Μαλάμος Π., Μανιατέας Α.

12:00-12:30

### ΔΙΑΛΕΙΜΜΑ ΚΑΦΕΣ

12:30-13:30

### ΔΟΥΡΥΦΟΡΙΚΟ ΣΥΜΠΟΣΙΟ



‘Παν μέτρον άνθρωπος’

*Πρωταγόρας*

*Συντονιστής:* Χαρώνης Αλ.

*Ομιλητές:* Τσιλιμπάρης Μ., Ανδρούδη Σ., Δατσέρης Ι.

**ΔΙΑΛΕΞΕΙΣ**

09:00-10:00

*Προεδρείο: Ξηρού Τ., Γεωργοπούλου Ε.*

**Παυλίδου Ε.**

Λέμφωμα του οφθαλμού: διαφορεική, κλινική προσέγγιση και θεραπεία

**Papastefanou Vasileios**

Αιμαγγειώματα χοριοειδούς - Διάγνωση και αντιμετώπιση

**Γεωργοπούλου Ε.**

Οφθαλμική Ογκολογία και Γενικός Οφθαλμίατρος

**Zografos Leonidas**

The follow-up of the patients after a conservative management of an intraocular tumor

**ΔΙΑΛΕΞΕΙΣ**

10:00-11:00

*Προεδρείο: Σταύρακας Π., Λιναρδή Χ.*

**Rournaras Jean-Antoine**

Multicolor Imaging vs Angio-OCT: what's the best tool for macular epiretinal membrane detection?

**Ανδρούδη Σ.**

Επιπλοκές από την χρήση βαρέων υγρών στην χειρουργική της αποκόλλησης αμφιβληστροειδή

**Παπαδάκος Δ.**

Νέα τεχνολογία στη χειρουργική υαλοειδούς

**Charteris David**

PVR - lessons from basic science

**ΔΙΑΛΕΞΕΙΣ**

11.00-12.00

*Προεδρείο: Πανίδου Ι., Βακάλης Θ.*

**Τσίχλης Ε.**

Τροποποιημένη τεχνική χρήσης της έσω αφοριστικής μεμβράνης στην οπή ωχράς κηλίδας

**Αστεριάδης Σ.**

Μέθοδοι και αποτελέσματα αντιμετώπισης υποωχρικών αιμορραγιών

**Patelli Fabio**

IOL VIP protocol and outcomes

**Hamza Hany**

Lamellar macular holes: Which ones to touch?

**ΔΙΑΛΕΙΜΜΑ ΚΑΦΕΣ**

12:00-12:30

**ΠΡΟΦΟΡΙΚΕΣ ΑΝΑΚΟΙΝΩΣΕΙΣ III**

12:30-13:30

*Προεδρείο: Βρυώνης Γ., Παπανδρούδης Α.*



Αίθουσα ΤΕΡΨΙΧΟΡΗ Ι

13:30-14:30

**ΣΤΡΟΓΓΥΛΗ ΤΡΑΠΕΖΑ**

ΑΝΤΙΠΑΡΑΘΕΣΕΙΣ ΣΤΗ ΧΡΗΣΗ ΝΕΑΣ ΤΕΧΝΟΛΟΓΙΑΣ

*Συντονίστρια:* Ξηρού Τ.

*Ομιλήτες:*

Το Αηγιο-ΟCT μπορεί να αντικαταστήσει την φλουροραγγειογραφία

ΝΑΙ: Παπαστεφάνου Β. ΟΧΙ: Χατζηράλλη Ει.

3D ΥΑΛΟΕΙΔΕΚΤΟΜΗ είναι απαραίτητο να αντικαταστήσει τη συμβατική χειρουργική υαλοειδεκτομής;

ΝΑΙ: Ρουμπας J.-Α. ΟΧΙ: Ξηρού Τ.

Intraoperative OCT. Έχει χρησιμότητα;

ΝΑΙ: Γεωργιάδης Ο. ΟΧΙ: Κόντου Ε.

14:30-15:30

ΕΛΑΦΡΥ ΓΕΥΜΑ

15.30-16.30

**ΣΤΡΟΓΓΥΛΗ ΤΡΑΠΕΖΑ**

Αποκόλληση αμφιβληστροειδούς από το Α έως το Ω.

Μύθοι και πραγματικότητα

*Συντονιστής:* Μπραζιτικός Π.

*Ομιλήτες:* Ανδρούδη Σ., Μαυρικάκης Ε., Τζέτζη Δ., Χαρώνης Αλ.

16:30-17:30

**ΣΤΡΟΓΓΥΛΗ ΤΡΑΠΕΖΑ**

Advanced Technology, Advanced Techniques

*Συντονιστής:* Γκοτζαρίδης Σ.

*Ομιλήτες:*

**Charteris David:** PVR – clinical management

**Bali Ernesto:** Chandeliers gadget or a must?

**Patelli Fabio:** Anatomical and functional outcome about Argus II retina prosthesis

**El Rayes Ehab:** Management of macular hole surgery update, suprachoroidal flurocinilone implant for Diabetic macular edema

**Mahmoud Tamer:** Autologous retinal transplant with and without choroidal and RPE transplant for macular holes and macular diseases

**Eckert Tillmann:** Heads up surgery

17.45-18.15

ΔΙΑΛΕΙΜΜΑ ΚΑΦΕΣ

**ΔΙΑΛΕΞΕΙΣ**

13:30-14:00

*Προεδρείο: Καλογερόπουλος Χ.*

**Χαρώνης Αλ.**

Κληρονομική οπτική νευροπάθεια Leber:  
ψάχνοντας ψύλλους στα άχυρα

**Μόσχου Μ.**

Αποτελεσματικότητα των συμπληρωμάτων διατροφής  
στους διαβητικούς ασθενείς

**ΚΛΙΝΙΚΟ ΦΡΟΝΤΙΣΤΗΡΙΟ** ERGHANI SA

14:00-14:30

ΧΡΩΣΤΙΚΕΣ ΤΗΣ ΩΧΡΑΣ: Η ΕΠΙΔΡΑΣΗ ΤΟΥΣ ΣΤΗΝ ΟΡΑΣΗ ΠΕΡΑ ΑΠΟ ΤΗΝ ΗΕΩ

*Προεδρείο: Σ. Κανελλόπουλος*

*Ομιλητές: Δ. Κανιούρας, J. Loughman*

**ΕΛΑΦΡΥ ΓΕΥΜΑ**

14:30-15:30

**ΔΙΑΛΕΞΕΙΣ**

15:30-16:30

*Προεδρείο: Νισκοπούλου Μ., Χατζησπάσου Ε.*

**Χατζησπάσου Ε.**

Ο ρόλος των στεροειδών στην αντιμετώπιση του μη ανταποκρινόμενου  
σε anti-VEGF θεραπεία Διαβητικού Οιδήματος της Ωχράς. Νεώτερα δεδομένα

**Ρουβάς Α.**

(RAP): Αμφιβληστροειδική αγγειομάτωση  
Διάγνωση και θεραπεία

**Καραγιάννης Δ.**

Αλατοκορτικοειδή και κεντρική ορώδης χοριοαμφιβληστροειδοπάθεια

**Κανελλόπουλος Σ.**

Κατευθυντήριες οδηγίες στην αντιμετώπιση του διαβητικού οιδήματος  
της ωχράς από την Ευρωπαϊκή Εταιρία Ειδικών Αμφιβληστροειδούς

**Timothy Jackson**

STAR study of stereotactic radiotherapy for wet AMD

**ΔΙΑΛΕΞΕΙΣ**

16:30-17:30

*Προεδρείο: Ανδρούδη Σ., Χατζηράλλη Ει.*

**Pavesio Carlos**

Autoimmune Retinopathy

**Καλογερόπουλος Χ.**

Αγγειΐτιδες αμφιβληστροειδούς

**Παναγιωτίδης Δ.**

Φλουοροαγγειογραφία vs Angio OCT

**ΔΙΑΛΕΙΜΜΑ ΚΑΦΕΣ**

17.45-18.15



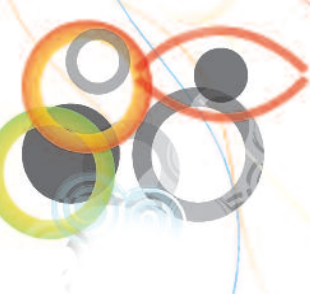

18.15-19.15

### ΣΤΡΟΓΓΥΛΗ ΤΡΑΠΕΖΑ

Τι έκανα λάθος;  
(ή όταν η θεραπεία δεν εξελίσσεται όπως θα θέλαμε)

Συντονιστής: **Κωτσόλης Α.**

Ομιλητές: **Λιάζος Ε., Ρουβάς Α., Τάντρος Χ., Χαρώνης Αλ.**

19:15-19.45

### ΔΟΥΦΟΡΙΚΗ ΔΙΑΛΕΞΗ

Hypersonic Vitrectomy

**BAUSCH+LOMB**

Εταιρεία Μέλη Επιστημονικού Συλλόγου

**MAVROGENIS**

Αφίση Επιστημονική

Προεδρείο: **Παροικάκης Ε.**

Ομιλητής: **Dr Ernesto Bali**



**ΔΙΑΛΕΞΕΙΣ**

18.15-19.15

*Προεδρείο: Στεφανιώτου Μ., Γρηγορόπουλος Β.*

**Παππάς Γ.**

Αντιμετώπιση PVR

**Θεοδοσιάδης Π.**

Σύνδρομο υαλοειδοαμφιβληστροειδικής έλξης  
σε συνύπαρξη με άλλες παθήσεις της ωχράς

**Pournaras Constantin**

Macular surgery: ILM peeling indication and side effects

**Bechrakis Nikolaos**

SMART- eyecare: what ´s next?





09.00-10.00

### ΣΤΡΟΓΓΥΛΗ ΤΡΑΠΕΖΑ

Θεραπεύοντας το διαβητικό οίδημα της ωχράς. Κλινικά διλήμματα

*Συντονιστής:* Κανιούρας Δ.

*Ομιλητές:*

Χρειαζόμαστε ακόμα το laser στη θεραπεία του διαβητικού οιδήματος;

ΝΑΙ: Νισκοπούλου Μ. ΟΧΙ: Δαρδαμπούνης Δ.

Μονοθεραπεία ANTI VEGF στο διαβητικό οίδημα ή συνδυασμός με στεροειδή σε διαβητικό οίδημα με <4/10 οπτική οξύτητα

Μονοθεραπεία - Ρότσος Τ. Συνδυασμός με στεροειδή - Μανιατέας Α.

10.00-11.00

### ΣΤΡΟΓΓΥΛΗ ΤΡΑΠΕΖΑ

Αντιπαραθέσεις στο διαβητικό οίδημα της ωχράς

*Συντονιστές:* Χατζηράλλη Ει., Loewenstein A.

*Ομιλητές:*

Οι παράγοντες anti-VEGF αποτελούν βιώσιμη θεραπευτική εναλλακτική για την παραγωγική διαβητική αμφιβληστροειδοπάθεια χωρίς παρουσία ΔΟΩ

Ναι: Loewenstein A. Όχι: Χαρώνης Αλ.

Σε εμμένον οίδημα μετά από ενέσεις anti-VEGF, πρέπει να αλλάζουμε τη θεραπεία σε στεροειδή

Ναι: Ανδρούδη Σ. Όχι: Κανάρη Μ.

Συγκεκριμένοι βιοδείκτες στην οπτική τομογραφία συνοχής μπορούν να προβλέψουν την απάντηση στη θεραπεία του ΔΟΩ

Ναι: Μαλάμος Π. Όχι: Παπαστεφάνου Β.

11:00-11:30

### ΔΙΑΛΕΙΜΜΑ ΚΑΦΕΣ

11:30-12:30

### ΔΟΥΡΥΦΟΡΙΚΟ ΣΥΜΠΟΣΙΟ



Οδηγώντας τις εξελίξεις στις παθήσεις της ωχράς κηλίδας

*Συντονιστής:* Μπραζιτικός Περικλής

*Ομιλητές:* Loewenstein Anat, Καραγιάννης Δημήτριος

13:00-14:00

### ΔΟΥΡΥΦΟΡΙΚΟ ΣΥΜΠΟΣΙΟ



Bayer

Αφλιμπερσέπτη: Νέοι Ορίζοντες στην Αντιμετώπιση των Παθήσεων του Βυθού

*Συντονίστρια:* Ανδρούδη Σοφία

*Ομιλήτριες:* Στεφανιώτου Μαρία, Τζέτζη Δέσποινα

14:00-15:00

### ΕΛΑΦΡΥ ΓΕΥΜΑ

**ΣΤΡΟΓΓΥΛΗ ΤΡΑΠΕΖΑ**

Χειρουργικές Παθήσεις Υαλοειδούς-Αμφιβληστροειδούς στα παιδιά

*Συντονιστής:* Σταύρακας Ι.

*Ομιλητές:* Σταύρακας Ι., Ποταμίτης Θ., Τσίχλης Ε.

09.00-10.00

**ΔΙΑΛΕΞΕΙΣ**

*Προεδρείο:* Παροικιάκης Ε., Κουρεντή Χ.

10.00-11.00

Τσόκα Π.

Αποκόλληση αμφιβληστροειδούς: ο ρόλος της νευροπροστασίας

Γρηγορόπουλος Β.

Πώς μπορεί η τεχνολογία να βοηθήσει τους ασθενείς με σοβαρά προβλήματα όρασης;

Eckert Tillmann

The bag in the lens IOL in vitreoretinal surgery

Da Cruz Lyndon

Stem cell advances and cellular therapy at present

**ΔΙΑΛΕΙΜΜΑ ΚΑΦΕΣ**

11:00-11:30

**ΠΡΟΦΟΡΙΚΕΣ ΑΝΑΚΟΙΝΩΣΕΙΣ IV**

*Προεδρείο:* Λιάσκα Α., Χαλούλιας Κ.

11:30-12:30

**ΠΡΟΦΟΡΙΚΕΣ ΑΝΑΚΟΙΝΩΣΕΙΣ V**

*Προεδρείο:* Μπάτσος Γ., Αστεριάδης Σ.

13:00-14:00

**ΕΛΑΦΡΥ ΓΕΥΜΑ**

14:00-15:00



15:00-16:00

### **ΔΟΥΡΥΦΟΡΙΚΟ ΣΥΜΠΟΣΙΟ**

**Alcon** A Novartis Division

Σύγχρονες τεχνολογίες στο χειρουργείο υαλοειδεκτομής σχεδιασμένες για να βλέπουμε καλύτερα και να κάνουμε περισσότερα

*Συντονιστής:* Μπραζιτικός Περικλής

*Ομιλητές:* Γκοτζαρίδης Στράτος, Παροικάκης Ευστράτιος, Πέτρου Πέτρος, Μπραζιτικός Περικλής

16:00-16:30

### **ΑΠΟΛΟΓΙΣΜΟΣ ΕΕΥΑ**

16:30-17:45

### **ΣΤΡΟΓΓΥΛΗ ΤΡΑΠΕΖΑ**

Μικρά μυστικά για την Ηλικιακή Εκφύλιση ωχράς και τους υποτύπους της.  
Όλα όσα πρέπει να ξέρετε και να προσέχετε.

*Συντονιστής:* Ρότσος Τ.

*Ομιλητές:*

Μανιατέας Α., Κουτσιούκη Χ., Δαρδαμπούνης Δ., Τριανταφυλλοπούλου Ι., Καρεκλά Α., Ρότσος Τ.

17:45-18:15

### **ΔΙΑΛΕΙΜΜΑ ΚΑΦΕΣ**

18:15-19:15

### **ΚΛΙΝΙΚΟ ΦΡΟΝΤΙΣΤΗΡΙΟ**

Ψηφιακή φλουροαγγειογραφία (FA), αγγειογραφία με ινδοκυανίνη (ICG), ANGIO OCT.  
Ποια από όλες τις εξετάσεις να επιλέξω για να ξεκινήσω τη θεραπεία μου;

*Συντονιστής:* Δατσέρης Ι.

*Ομιλητές:*

Κωτσόλης Α.: FA

Ρουβάς Α.: ICG

Δατσέρης Ι.: ANGIO OCT

19:15-19:30

### **ΛΗΞΗ ΣΥΝΕΔΡΙΟΥ**

**ΠΡΟΦΟΡΙΚΕΣ ΑΝΑΚΟΙΝΩΣΕΙΣ VI**

Προεδρείο: Σμακλίου Π., Κανάρη Μ.

15:00-16:00

**ΕΚΛΟΓΕΣ ΕΕΥΑ:**

Οι εκλογές θα διεξαχθούν 16:30-18:00 στην αίθουσα ΕΡΑΤΩ.

**ΔΙΑΛΕΞΕΙΣ**

Προεδρείο: Γκοτζαρίδης Ε., Φαντέλ Ε.

16:30-17:45

**Θεοχάρης Ι.**

Από την εποχή της καλής όρασης στην εποχή της βέλτιστης όρασης. Η στάση μας στις παθήσεις του αμφιβληστροειδούς

**Βακάλης Α.**

Υποτροπιάζουσες αιμορραγίες σε βιτρεκτομημένους διαβητικούς ασθενείς. Ο ρόλος της αντιVEGF θεραπείας

**Tamer Mahmoud**

Subretinal Air to displace submacular hemorrhage. Concept and results

**Ei rayes Ehab**

Macular folds

**Νικολακόπουλος Α.**

3D HEADS UP, Ψηφιακή Χειρουργική σε Συνδυασμένες επεμβάσεις καταρράκτη-βιτρεκτομής. Το επόμενο βήμα

**ΔΙΑΛΕΙΜΜΑ ΚΑΦΕΣ**

17:45-18:15



- A1** Characteristics, socioeconomic status and ethnic variations of primary idiopathic macular hole repair in vitreoretinal centers in the United Kingdom  
**Papavasileiou M.**<sup>1,2</sup>, **Vasalaki E.**<sup>1</sup>, **Velissaris S.**<sup>1</sup>, **Garnavou-Xirou C.**<sup>1</sup>, **Zygoura V.**<sup>1</sup>, **Theodorou O.**<sup>2</sup>, **Zakir R.**<sup>2,3</sup>, **Duquid G.**<sup>2</sup>, **Sandinha T.**<sup>4</sup>, **Steel D.**<sup>4</sup>, **Jackson T.L.**<sup>1,5</sup>  
<sup>1</sup>King's College Hospital, Ophthalmology, London, United Kingdom  
<sup>2</sup>Western Eye Hospital- Imperial College Healthcare NHS Trust, Ophthalmology, London, United Kingdom  
<sup>3</sup>Imperial College, Ophthalmology, London, United Kingdom  
<sup>4</sup>Sunderland Eye Infirmary, Ophthalmology, Sunderland, United Kingdom  
<sup>5</sup>King's College London, Ophthalmology, London, United Kingdom
- A2** ΠΑΡΑΛΛΑΓΗ ΤΟΥ ΣΥΝΔΡΟΜΟΥ ΟΞΕΙΑΣ ΜΕΤΕΓΧΕΙΡΗΤΙΚΗΣ ΥΑΛΟΕΙΔΟΩΧΡΙΚΗΣ ΕΛΞΗΣ ΜΕ ΟΙΔΗΜΑ ΩΧΡΑΣ, ΧΩΡΙΣ ΑΥΤΟΜΑΤΗ ΛΥΣΗ ΤΗΣ ΥΑΛΟΕΙΔΟΑΜΦΙΒΛΗΣΤΡΟΕΙΔΙΚΗΣ ΕΠΑΦΗΣ ΚΑΤΑ ΤΗΝ ΑΝΑΡΡΩΣΗ  
**Αλωνιστιώτης Δ., Μπτισοπούλου Μ., Κούβαρη Μ., Μανωλάκης Α., Καραχάλιος Ν., Παπακωνσταντίνου Σ., Τσιλιμπόκου Ν.**  
<sup>2<sup>n</sup></sup> Πανεπιστημιακή Οφθαλμολογική Κλινική, Εθνικό και Καποδιστριακό Πανεπιστήμιο Αθηνών, Νοσοκομείο «Αττικόν», Αθήνα, Ελλάδα
- A3** RETINITIS SCLOPETARIA IN A 15-YEAR-OLD BOY AFTER BLUNT INJURY TO THE GLOBE  
**Giannoulis D.**<sup>1</sup>, **Athanasopoulos G.**<sup>1</sup>, **Papathomas T.**<sup>1</sup>, **Giannopoulos T.**<sup>1</sup>, **Koskosas A.**<sup>1</sup>, **Vakalis T.**<sup>2</sup>, **Topouzis F.**<sup>1</sup>  
<sup>1</sup> 1<sup>st</sup> Department of Ophthalmology, AHEPA Hospital, Aristotle University of Thessaloniki, Thessaloniki, Greece  
<sup>2</sup> Ophthalmica Eye Institute, Thessaloniki, Greece
- A4** ΑΝΤΙΜΕΤΩΠΙΣΗ ΥΠΟΩΧΡΙΚΗΣ ΑΙΜΟΡΡΑΓΙΑΣ ΟΦΕΙΛΟΜΕΝΗΣ ΣΕ ΑΡΘΗΡΙΑΚΟ ΜΑΚΡΟΑΝΕΥΡΥΣΜΑ ΑΜΦΙΒΛΗΣΤΡΟΕΙΔΟΥΣ  
**Κεραμιδάς Ι., Αναστασιλάκης Κ., Γεωργιάδου Μ., Μουργελά Α., Κανιούρας Δ., Μόσχου Κ.**  
Μονάδα Ημερήσιας Νοσηλείας ΔΙΑΘΛΑΣΙΣ
- A5** Vitrectomy with fibrovascular membrane delamination for proliferative diabetic retinopathy with or without preoperative Avastin  
**Papavasileiou E.**<sup>1,2</sup>, **Vasalaki M.**<sup>1</sup>, **Garnavou-Xirou C.**<sup>1</sup>, **Velissaris S.**<sup>1</sup>, **Zygoura V.**<sup>1</sup>, **McHugh D.**<sup>1</sup>, **Jackson T.L.**<sup>1,3</sup>  
<sup>1</sup>King's College Hospital, Ophthalmology, London, United Kingdom  
<sup>2</sup>Western Eye Hospital- Imperial College Healthcare NHS Trust, Ophthalmology, London, United Kingdom  
<sup>3</sup>King's College London, Ophthalmology, London, United Kingdom
- A6** Removal of intraocular foreign body 14mm x 4mm via cornea wound and vitrectomy using ILM forceps  
**Papathomas T.**<sup>1</sup>, **Giannopoulos T.**<sup>1</sup>, **Koskosas A.**<sup>1</sup>, **Polidari F.**<sup>1</sup>, **Topouzis F.**<sup>1</sup>  
<sup>1</sup> 1<sup>st</sup> Department of Ophthalmology of Aristotle University, AHEPA hospital, Thessaloniki, Greece
- A7** "Routine" rhegmatogenous retinal detachment referrals: expect the unexpected!  
**Tsouris D., Mandalos A.**  
Private Practitioners, Larissa



## Session II Πέμπτη 8 Φεβρουαρίου 2018 11:30-12:30 ΤΕΡΨΙΧΟΡΗ II

- A8** ΘΕΡΑΠΕΙΑ ΠΑΡΑΓΩΓΙΚΗΣ ΔΙΑΒΗΤΙΚΗΣ ΑΜΦΙΒΛΗΣΤΡΟΕΙΔΟΠΑΘΕΙΑΣ ΜΕ ΣΥΝΟΔΟ ΟΙΔΗΜΑ ΩΧΡΑΣ: ΣΥΓΚΡΙΤΙΚΗ ΠΡΟΟΠΤΙΚΗ ΜΕΛΕΤΗ  
Δημητρίου Ε., Χατζηράλλη Ε., Χατζηράλλης Α., Σαϊτάκης Γ., Θεοδοσιάδης Γ., Θεοδοσιάδης Π.  
*Β' Πανεπιστημιακή Οφθαλμολογική Κλινική Αθηνών, Αττικό Νοσοκομείο, Αθήνα*
- A9** Βραχυθεραπεία με ραδιενεργές πηγές Ρουθηνίου για την αντιμετώπιση ασθενών με Μελάνωμα του Χοριοειδούς στην Ελλάδα. Αποτελέσματα από τη 1<sup>η</sup> κλινική σειρά ασθενών που υποβλήθηκαν σε θεραπεία στο Athens Eye Hospital  
Αναστασάκης Α., Παλαιολόγος Θ., Μπούρου Α., Ζαφειράκης Π., Λιβήρ-Ραλλάτος Χ., Λιβήρ-Ραλλάτος Γ.  
*Τμήμα Οφθαλμικής Βραχυθεραπείας, Athens Eye Hospital*
- A10** ΡΗΓΜΑΤΟΓΕΝΗΣ ΑΠΟΚΟΛΛΗΣΗ ΑΜΦΙΒΛΗΣΤΡΟΕΙΔΟΥΣ: ΑΠΟΤΕΛΕΣΜΑΤΑ ΤΡΙΕΤΙΑΣ  
Καμβάση Σ., Χρήστου Σ., Μαυρικάκης Ε.  
*Τμήμα Χειρουργικής Υαλοειδούς-Αμφιβληστροειδούς, Κρατική Οφθαλμολογική Κλινική, Γενικό Νοσοκομείο Αθηνών "Γ. Γεννηματάς", Αθήνα*
- A11** SPONTANEOUS REGRESSION OF A PRIMARY INTRAOCULAR LEIOMYOMA  
Karastatiras G.<sup>1</sup>, Papaefthymiou I.<sup>1</sup>, Giannikakis S.<sup>1</sup>, Kavalarakis E.<sup>1</sup>, Liarakos V. S.<sup>1</sup>, Zouzoulas E.<sup>1</sup>  
*<sup>1</sup>Athens Naval and Veterans Hospital, Athens, Greece*
- A12** ΘΕΡΑΠΕΙΑ ΥΠΟΤΡΟΠΙΑΖΟΥΣΑΣ ΕΝΔΟΪΑΛΟΕΙΔΙΚΗΣ ΑΙΜΟΡΡΑΓΙΑΣ ΜΕΤΑ ΑΠΟ ΥΑΛΟΕΙΔΕΚΤΟΜΗ ΣΕ ΑΣΘΕΝΕΙΣ ΜΕ ΠΑΡΑΓΩΓΙΚΗ ΔΙΑΒΗΤΙΚΗ ΑΜΦΙΒΛΗΣΤΡΟΕΙΔΟΠΑΘΕΙΑ: ΣΥΓΚΡΙΤΙΚΗ ΠΡΟΟΠΤΙΚΗ ΜΕΛΕΤΗ  
Μπουρούκη Ε., Χατζηράλλη Ε., Δημητρίου Ε., Θεοδοσιάδης Γ., Θεοδοσιάδης Π.  
*Β' Πανεπιστημιακή Οφθαλμολογική Κλινική Αθηνών, Αττικό Νοσοκομείο, Αθήνα*
- A13** VASCULAR FEATURES OF SURGICAL MACULAR PATHOLOGIES BY OCTA  
Christodoulou E., Batsos G., Exarchopoulos D., Stefaniotou M.  
*University Eye Clinic of Ioannina, Greece*



## Session III Παρασκευή 9 Φεβρουαρίου 2018 12:30-13:30 ΤΕΡΨΙΧΟΡΗ II

- A14** Posterior Hyaloid Interface and Age Related Macular Degeneration  
**Karamitsos A. Bagley J. and Papastavrou V.T**  
*Royal Victoria Infirmary, Department of Ophthalmology, University Hospital, Newcastle Upon Tyne*
- A15** Comparison of Combined Bevacizumab plus Dexamethasone Vs. Ranibizumab Monotherapy as First-Line Therapy in Patients with Treatment Naive Neovascular Age-Related Macular Degeneration in Real-Life Clinical Practice: A Retrospective Case-Series Analysis  
**Vakalis N., Echiadis G., Deligiannis I., Giannikakis S., Papaefthymiou I.**  
*Department of Ophthalmology, Naval Hospital of Athens, Greece*
- A16** EFFICACY OF TOPICAL NEPAFENAC 0.3% IN THE MANAGEMENT OF POSTOPERATIVE CYSTOID MACULAR EDEMA  
**Giarmoukakis A.<sup>1</sup>, Blazaki S.<sup>1</sup>, Plaka A.<sup>1</sup>, Seliniotakis K.<sup>1</sup>, Ioannidi L.<sup>1</sup>, Bontzos G.<sup>1</sup>, Tsilimbaris M.<sup>1</sup>**  
*<sup>1</sup> Department of Ophthalmology, University Hospital of Heraklion, Heraklion, Greece*
- A17** Autosomal Recessive Bestrophinopathy σε αγόρι 14 ετών  
**Δαστιρίδου Α.<sup>1</sup>, Καραθάνου Α.<sup>1</sup>, Καμακάρη Σ.<sup>2</sup>, Βασιλείου Β.<sup>1</sup>, Ανδρούδη Σ.<sup>1</sup>**  
*<sup>1</sup> Πανεπιστημιακή Οφθαλμολογική Κλινική Λάρισας  
<sup>2</sup> Οφθαλμική Γενετίστρια, ΟΜΜΑ*
- A18** IN-VIVO 3D SEGMENTATION AND ANALYSIS OF THE INTRAORBITAL OPTIC NERVE IN HIGH MYOPIA  
**Bontzos G.<sup>1</sup>, Tsilimbaris M.<sup>1</sup>, Papadaki E.<sup>2</sup>, Plainis S.<sup>1</sup>, Ktistakis M.<sup>1</sup>, Blazaki S.<sup>1</sup>, Giarmoukakis A.<sup>1</sup>, Ioannidi L.<sup>1</sup>, Detorakis ET.<sup>1</sup>**  
*<sup>1</sup> Department of Ophthalmology, University Hospital of Heraklion, Heraklion, Greece  
<sup>2</sup> Department of Radiology, University Hospital of Heraklion, Heraklion, Greece*
- A19** Η ΕΠΙΔΡΑΣΗ ΤΗΣ ΠΑΡΟΥΣΙΑΣ ΕΠΙΑΜΦΙΒΛΗΣΤΡΟΕΙΔΙΚΗΣ ΜΕΜΒΡΑΝΗΣ ΣΤΗ ΘΕΡΑΠΕΙΑ ΤΗΣ ΝΕΟΑΓΓΕΙΑΚΗΣ ΗΛΙΚΙΑΚΗΣ ΕΚΦΥΛΙΣΗΣ ΩΧΡΑΣ ΚΗΛΙΔΑΣ  
**Ανανίκας Κ., Χατζηράλλη Ε., Σταύρακας Π., Δημητρίου Ε., Θεοδοσιάδης Γ., Θεοδοσιάδης Π.**  
*Β' Πανεπιστημιακή Οφθαλμολογική Κλινική Αθηνών, Αττικό Νοσοκομείο, Αθήνα*





- A20** Επιτυχής αντιμετώπιση αμφοτερόπλευρης ενδογενούς μυκτιακής ενδοφθαλμίτιδας  
**Τουμανίδου Β.<sup>1</sup>, Κούρτης Ν.<sup>2</sup>, Καραθάνου Α.<sup>3</sup>, Ανδρούδη Σ.<sup>3</sup>**  
<sup>1</sup> Οφθαλμολογικό τμήμα Express Service, Θεσσαλονίκη  
<sup>2</sup> 424 Γ.Σ.Ν.Ε., Θεσσαλονίκη  
<sup>3</sup> Οφθαλμολογική Κλινική Πανεπιστημίου Θεσσαλίας, Λάρισα
- A21** Evaluation of the effectiveness of therapeutic intervention in patients with AMD; reading behaviour and eye movement analysis  
**Κτίστακис Ε.<sup>1</sup>, Tsilimbaris Μ.Κ.<sup>1,2</sup>, Plainis Σ.<sup>1</sup>**  
<sup>1</sup> Laboratory of Vision and Optics, School of Medicine, University of Crete, Heraklion, Greece  
<sup>2</sup> Ophthalmology Department, University Hospital of Heraklion, Heraklion, Greece
- A22** ΘΕΡΑΠΕΙΑ ΜΕ RANIBIZUMAB ΣΕ ΧΡΟΝΙΟ ΔΙΑΒΗΤΙΚΟ ΟΙΔΗΜΑ ΩΧΡΑΣ-ΜΕΤΑ ΤΟ ΔΕΥΤΕΡΟ ΧΡΟΝΟ ΘΕΡΑΠΕΙΑΣ  
**Λιάσκα Α., Παλλαντζάς Θ.**  
Οφθαλμολογικό Τμήμα, Γενικό Νοσοκομείο Λαμίας, Λαμία
- A23** Real life data of treat and extend regimen with ranibizumab for wet AMD at the University Eye Clinic of Heraklion  
**Blazaki S., Giarmoukakis A., Bontzos G., Ioannidi L., Plaka A., Seliniotakis K., Tsakalis N., Tsoulnaras K., Tsilimbaris M.**  
Department of Ophthalmology, University Hospital of Heraklion, Heraklion, Greece
- A24** EARLY DETECTION OF CHOROIDAL NEOVASCULARIZATION WITH OCT ANGIOGRAPHY IN AMD PATIENTS  
**Riga P.<sup>1</sup>, Dastiridou A.<sup>1,2</sup>, Tzetzis D.<sup>1</sup>, Brazitikos P.<sup>1</sup>**  
<sup>1</sup> 2<sup>nd</sup> Ophthalmology Department, Aristotle University of Thessaloniki, Greece  
<sup>2</sup> Ophthalmology Department, University Hospital of Larissa, Larissa, Greece
- A25** OCT ANGIOGRAPHY IN CENTRAL SEROUS CHORIORETINOPATHY: QUANTITATIVE AND QUALITATIVE DATA  
**Riga P.<sup>1</sup>, Dastiridou P.<sup>1,2</sup>, Tsiampali H.<sup>1</sup>, Samouilidou M.<sup>1</sup>, Tzetzis D.<sup>1</sup>, Brazitikos P.<sup>1</sup>**  
<sup>1</sup> 2<sup>nd</sup> Ophthalmology Department, Aristotle University of Thessaloniki, Greece  
<sup>2</sup> Ophthalmology Department, University Hospital of Larissa, Larissa, Greece
- A26** Ο μεγάλος μιμητής: Οφθαλμική σύφιλη εμφανιζόμενη ως ισχαιμία του αμφιβληστροειδούς.  
**Τουμανίδου Β.<sup>1</sup>, Καραθάνου Α.<sup>2</sup>, Κούρτης Ν.<sup>3</sup>, Ανδρούδη Σ.<sup>2</sup>**  
<sup>1</sup> Οφθαλμολογικό τμήμα Express Service, Θεσσαλονίκη  
<sup>2</sup> Οφθαλμολογική Κλινική Πανεπιστημίου Θεσσαλίας, Λάρισα  
<sup>3</sup> 424 Γ.Σ.Ν.Ε., Θεσσαλονίκη



## Session V Σάββατο 10 Φεβρουαρίου 2018 13:00-14:00 ΤΕΡΨΙΧΟΡΗ II

---

- A27** Macular Changes in Retinal Thickness after Retinal Detachment Surgery  
**Petousis V.<sup>1</sup>, Feras J.<sup>1</sup>, Duguid G.<sup>1,2</sup>, Zakir R.<sup>1,2</sup>**  
<sup>1</sup> Western Eye Hospital, Imperial College Healthcare NHS Trust, London, UK  
<sup>2</sup> Imperial College, London, UK
- A28** 3D ΧΕΙΡΟΥΡΓΙΚΗ ΟΦΘΑΛΜΟΥ: ΚΛΙΝΙΚΗ ΚΡΙΤΙΚΗ ΠΡΟΣΕΓΓΙΣΗ  
**Σαλβάνος Π.**  
*Department of Ophthalmology, Drammen Hospital, Vestre Viken Hospital Trust, Drammen, Norway*
- A29** TIPS, TRICKS ΚΑΙ ΠΛΕΟΝΕΚΤΗΜΑΤΑ ΤΗΣ ΥΑΛΟΕΙΔΕΚΤΟΜΗΣ 27G  
**Αναστασιλάκης Κ., Μουργελά Α., Κεραμιδάς Ι., Κανιούρας Δ., Μόσχου Κ.,**  
*Τμήμα Χειρουργικής Υαλοειδούς- Αμφιβληστροειδούς, Μονάδα Ημερήσιας Νοσηλείας "Diathlasis", Θεσσαλονίκη, Ελλάδα*
- A30** Retinal Detachment; The Role of Neuroprotection  
**Tsoka P., Tsilimbaris M.K.**  
*Laboratory of Optics and Vision, Department of Ophthalmology, University of Crete, Heraklion, Greece*
- A31** Αντιμετώπιση μυωπικής ωχρικής σίσις  
**Γεωργιάδου Μ., Αναστασιλάκης Κ. Κεραμιδάς Ι., Κανιούρας Δ., Μόσχου Κ.**  
*Μονάδα Ημερήσια Νοσηλείας Diathlasis*



## Session VI Σάββατο 10 Φεβρουαρίου 2018 15:00-16:00 ΤΕΡΨΙΧΟΡΗ II

- A32** OCT αγγειογραφία με τη χρήση Swept Source OCT σε διαβητικούς ασθενείς  
Διαμαντή Ρ.Α., Καρκάνης Γ., Λυγερός Μ., Χατζηπαναγιώτου Λ., Τσιμπίδας Δ., Καπράλος Δ., Μπεμπής Σ., Μπαξεβανάκης Α., Κυροδήμος Δ., Τυλιγάδη Α., Τζίμας Α., Βουδούρη Α., Δατσέρης Ι.  
*ΟΜΜΑ Οφθαλμολογικό Ινστιτούτο Αθηνών*
- A33** SSOCTA ΓΙΑ ΤΗ ΔΙΑΓΝΩΣΗ ΚΑΙ ΤΗΝ ΠΑΡΑΚΟΛΟΥΘΗΣΗ ΤΗΣ ΝΟΣΟΥ ΣΕ PCV ΚΑΙ CNV  
Χαιδούλης Σ., Διαμαντή Ρ.Α., Χατζηπαναγιώτου Λ., Δημάκη Α., Κουτρούλη Ε., Τσιμπίδας Δ., Λυγερός Μ., Καπράλος Δ., Μπαξεβανάκης Α., Μελισουργάκη Μ., Κότσιρας Ι., Δατσέρης Ι.  
*ΟΜΜΑ Οφθαλμολογικό Ινστιτούτο Αθηνών*
- A34** GRADING OF DIABETIC RETINOPATHY IN ALL NEW DIABETIC PATIENTS REFERRED TO THE RETINAL CLINIC OF A TERTIARY UNIVERSITY HOSPITAL  
Παραδοπούλου Ε.<sup>1</sup>, Panagiotou S. Ε.<sup>1</sup>, Polydari F.<sup>1</sup>, Koltsida V.<sup>1</sup>, Papathomas T.<sup>1</sup>, Giannopoulos T.<sup>1</sup>, Topouzis F.<sup>1</sup>  
<sup>1</sup> *1<sup>st</sup> Department of Ophthalmology, AHEPA Hospital, Aristotle University of Thessaloniki, Thessaloniki, Greece*
- A35** ILUVIEN: Δεδομένα από Ζετή χρήση σε διαβητικό οίδημα ωχράς στο Πανεπιστημιακό Νοσοκομείο του Birmingham (UK)  
Koinonas T.<sup>1</sup>, Stathakis E.<sup>1</sup>, Tsaloumas M.<sup>1</sup>, Kidess A.<sup>1</sup>  
<sup>1</sup> *Ophthalmology Department, Queen Elizabeth Hospital, University Hospitals Birmingham NHSFT*
- A36** Νέες δυνατότητες του OCTA στην απεικόνιση των διαταραχών αιμάτωσης στις επιμέρους στιβάδες του αμφιβληστροειδή  
Μπαντέκα Μ., Νικολακόπουλος Α., Μαυρουδής Λ.  
*THESSALONIKI ORASSI, Μικροχειρουργική Μονάδα Ημερήσιας Νοσηλείας*
- A37** Use of infrared imaging to detect choroidal abnormalities in neurofibromatosis type 1 (NF1) patients  
Plaka A.<sup>1</sup>, Tsakalis N.<sup>1</sup>, Chalkia A.K.<sup>1</sup>, Iliaki O.<sup>1</sup>, Tsilimbaris M.K.<sup>1</sup>  
<sup>1</sup> *Department of Ophthalmology, University General Hospital of Heraklion, Crete, Greece*



- P1** ΕΠΙΠΤΩΣΗ ΚΑΙ ΠΑΡΑΓΟΝΤΕΣ ΚΙΝΔΥΝΟΥ ΓΙΑ ΤΗΝ ΕΜΦΑΝΙΣΗ ΚΥΣΤΕΟΕΙΔΟΥΣ ΟΙΔΗΜΑΤΟΣ ΩΧΡΑΣ ΜΕΤΑ ΑΠΟ ΕΓΧΕΙΡΗΣΗ ΚΑΤΑΡΡΑΚΤΗΣ ΣΕ ΔΙΑΒΗΤΙΚΟΥΣ ΑΣΘΕΝΕΙΣ  
**Χατζηράλλη Ε., Δημητρίου Ε., Σαϊτάκης Γ., Θεοδοσιάδης Π.**  
*Β' Πανεπιστημιακή Οφθαλμολογική Κλινική Αθηνών, Αττικό Νοσοκομείο, Αθήνα, Ελλάδα*
- P2** OCULAR MANIFESTATIONS IN PATIENTS WITH BETA-THALASSEMIA  
**Akritidou F.<sup>1</sup>, Praidou A.<sup>2</sup>, Labiris G.<sup>3</sup>, Kozobolis V.<sup>3</sup>**  
*<sup>1</sup>Dept. of Ophthalmology, General Hospital of Serres, Serres, Greece*  
*<sup>2</sup>Dept. of Ophthalmology, General Hospital of Thessaloniki "G.Gennimatas-O Agios Dimitrios", Thessaloniki, Greece*  
*<sup>3</sup>Dept. of Ophthalmology, Democritus University of Thrace, Alexandroupolis, Greece*
- P3** COMPLETE RESTORATION OF VISUAL FIELD DEFECTS FOLLOWING SURGICAL TREATMENT OF PITUITARY ADENOMA  
**Tegou Z., Kanonidou E.**  
*Department of Ophthalmology, Hippokrateion General Hospital of Thessaloniki, Thessaloniki, Greece*
- P4** UNILATERAL VISUAL LOSS AFTER CATARACT SURGERY IN A PATIENT WITH MULTIPLE SCLEROSIS- MS RELATED OPTIC NEURITIS OR AN INTERESTING CASE OF NONARTERITIC ANTERIOR ISCHEMIC OPTIC NEUROPATHY RELATED TO CATARACT SURGERY?  
**Papazacharia A.<sup>1</sup>, Margaritis V.<sup>2</sup>, Kanonidou E.<sup>1</sup>**  
*<sup>1</sup>Department of Ophthalmology, "Hippokrateion" General Hospital of Thessaloniki, Thessaloniki, Greece*  
*<sup>2</sup>Consultant Ophthalmic Surgeon, Veroia, Greece*
- P5** VISUAL LOSS IN A MIDDLE AGED MALE WITH ATYPICAL OCULAR MANIFESTATIONS - ONE NIGHT WITH VENUS, A LIFETIME WITH MERCURY  
**Papazacharia A., Kanonidou E.**  
*Department of Ophthalmology, "Hippokrateion" General Hospital of Thessaloniki, Thessaloniki, Greece*
- P6** Οπή Ωχράς: παρουσίαση δύο περιστατικών μη επιτυχούς αντιμετώπισης με ενδοουλοειδική έγχυση οκτριπασμίνης και υαλοειδεκτομή με χρήση αερίου. Ποια η επιτυχής προσέγγιση;  
**Koinonas T.<sup>1</sup>, Kidess A.<sup>1</sup>**  
*<sup>1</sup>University Hospitals Birmingham NHS Trust, Queen Elizabeth Hospital, Ophthalmology Department*
- P7** SURFACE-COIL MRI FOR SMALL PERIPHERAL CHOROIDAL MELANOMA IMAGING IN A RABBIT EYE MODEL  
**Ioannidi L.<sup>1,2</sup>, Seliniotakis K.<sup>1,2</sup>, Bontzos G.<sup>1,2</sup>, Sourvinos G.<sup>5</sup>, Haniotis V.<sup>4</sup>, Tsiapa I.<sup>3</sup>, Maris TG.<sup>3</sup>, Detorakis ET.<sup>1,2</sup>**  
*<sup>1</sup>Department of Ophthalmology, University Hospital of Heraklion, Crete, Greece*  
*<sup>2</sup>Laboratory of Optics & Vision, University of Crete, Crete, Greece*  
*<sup>3</sup>Department of Medical Physics, University of Crete, Crete, Greece*  
*<sup>4</sup>Department of Pathology, University Hospital of Heraklion, Crete, Greece*  
*<sup>5</sup>Department of Clinical Virology, University Hospital of Heraklion, Crete, Greece*
- P8** UNILATERAL PATENT CILIORETINAL ARTERY IN BILATERAL CENTRAL RETINAL ARTERY OCCLUSION: AN INTERESTING CASE REPORT  
**Karagiannidis-Stampoulis G., Keskini C., Kanonidou E.**  
*Department of Ophthalmology, "Hippokrateion" General Hospital of Thessaloniki, Thessaloniki, Greece*
- P9** VITREOPAPILLARY TRACTION DETECTED BY OPTICAL COHERENCE TOMOGRAPHY  
**Bontzos G.<sup>1,2</sup>, Ioannidi L.<sup>1,2</sup>, Giarmoukakis A.<sup>1,2</sup>, Blazaki S.<sup>1,2</sup>, Seliniotakis K.<sup>1,2</sup>, Tsilimbaris M.<sup>1,2</sup>**  
*<sup>1</sup>Department of Ophthalmology, University Hospital of Heraklion, Crete, Greece*  
*<sup>2</sup>Laboratory of Optics & Vision, University of Crete, Crete, Greece*

- P10** RAISED INTRACRANIAL PRESSURE AND OPTIC DISC EDEMA; A RARE COMPLICATION OF GUILLAIN-BARRE SYNDROME. A CASE REPORT  
**Chalkia AK.<sup>1</sup>, Iliaki O.<sup>1</sup>, Tsakalis N.<sup>1</sup>, Plaka A.<sup>1</sup>, Tsilimbaris M.K.<sup>1</sup>, Vorgia E.<sup>2</sup>, Doxaki C.<sup>2</sup>**  
<sup>1</sup>Department of Ophthalmology, University General Hospital of Heraklion, Crete, Greece  
<sup>2</sup>Department of Paediatrics, University General Hospital of Heraklion, Crete, Greece
- P11** INVESTIGATING THE IMPACT OF TWO MAJOR MENTAL DISORDERS, ANXIETY AND DEPRESSION, IN PATIENTS WITH EXUDATIVE (WET) AGE-RELATED MACULAR DEGENERATION  
**Papalamprou M., Georgakopoulos K., Vantarakis A., Farmakakis N.**  
 Department of Ophthalmology, University of Patras, Medical School
- P12** Retinal vasoproliferative tumor associated with epiretinal membrane: An unexpected therapeutic outcome  
**Toumanidou V<sup>1</sup>, Kourtis N.<sup>2</sup>, Karathanou A.<sup>3</sup>, Cholevas P.<sup>3</sup>, Makris P.<sup>3</sup>, Androudi S.<sup>3</sup>**  
<sup>1</sup> Private Practice, EXPRESS SERVICE  
<sup>2</sup> Ophthalmology Clinic, 424 GMH  
<sup>3</sup> Ophthalmology Clinic, University Hospital of Larissa
- P13** ΚΑΘΥΣΤΕΡΗΜΕΝΗ ΛΥΣΗ ΙΣΧΥΡΗΣ ΥΑΛΟΕΙΔΟΧΡΙΚΗΣ ΕΛΞΗΣ 5 ΜΗΝΕΣ ΜΕΤΑ ΤΗΝ ΕΓΧΥΣΗ ΟΚΡΙΠΛΑΣΜΙΝΗΣ ΓΙΑ ΟΠΗ ΩΧΡΑΣ  
**Μανωλάκης Α., Τσιλιμπάρης Ν., Κούβαρη Μ., Μπτσοπούλου Μ., Παπακωνσταντίνου Σ., Χατζηπαντελής Α., Αλωνιστιώτης Δ.**  
<sup>2<sup>ο</sup></sup> Πανεπιστημιακή Οφθαλμολογική Κλινική, Εθνικό και Καποδιστριακό Πανεπιστήμιο Αθηνών, Νοσοκομείο «Αττικόν», Αθήνα, Ελλάδα
- P14** ΑΥΤΟΜΑΤΗ ΣΥΓΚΛΕΙΣΗ ΟΠΩΝ ΠΛΗΡΟΥΣ ΠΑΧΟΥΣ, ΙΔΙΟΠΑΘΟΥΣ ΚΑΙ ΣΧΕΤΙΖΟΜΕΝΗΣ ΜΕ ΕΠΑΜΦΙΒΛΗΣΤΡΟΕΙΔΙΚΗ ΜΕΜΒΡΑΝΗ - ΠΑΡΟΥΣΙΑΣΗ ΠΕΡΙΣΤΑΤΙΚΩΝ  
**Παπαευθυμίου Ε., Κουρεντή Χ., Χατζησπύρου Ε.**  
 Οφθαλμολογική Κλινική, ΓΝΑ Κοργιαλένιο-Μπενάκειο ΕΕΣ
- P15** SPONTANEOUS CLOSURE OF TRAUMATIC MACULAR HOLE IN ASPERGER'S SYNDROME  
**Praidou A.<sup>1</sup>, Androudi S.<sup>2</sup>**  
<sup>1</sup>Department of Ophthalmology, General Hospital of Thessaloniki "G. Gennimatas - O Agios Dimitrios", Thessaloniki, Greece  
<sup>2</sup>Department of Ophthalmology, University Hospital of Larissa, Thessaly, Greece
- P16** Paracentral Acute Middle Maculopathy as a complication of HIV Retinopathy  
**Kanakis M.<sup>1</sup> MD, PhD, Georgakopoulos C.D.<sup>1</sup> MD, PhD, Lekkou A.<sup>2</sup> MD, PhD, Pallikari A.<sup>1</sup> MD, Yfantis N.<sup>1</sup> MD, Pharmakakis N.<sup>1</sup> MD, PhD**  
<sup>1</sup> University of Patras, Medical School, University Eye Clinic, Rion University Hospital, Patras, Greece  
<sup>2</sup> University of Patras, Medical School, Division of Internal Medicine, Rion University Hospital, Patras, Greece
- P17** ΑΝΤΙΜΕΤΩΠΙΣΗ ΔΕΥΤΕΡΟΠΑΘΟΥΣ ΟΠΗΣ ΩΧΡΑΣ ΣΕ ΕΔΑΦΟΣ ΧΕΙΡΟΥΡΓΗΘΕΙΣΑΣ ΕΠΑΜΦΙΒΛΗΣΤΡΟΕΙΔΙΚΗΣ ΜΕΜΒΡΑΝΗΣ  
**Κόντου Ε., Καμπανάρου Σ., Γκίζης Η., Κουτροπούλου Ν., Μπουτούρη Ε., Ξηρού Τ.**  
 Οφθαλμολογική Κλινική ΓΝΑ "Κοργιαλένιο - Μπενάκειο" ΝΕΕΣ
- P18** Ποσοστό ασθενών με σακχαρώδη διαβήτη στο σύνολο των ασθενών που υποβλήθηκαν σε εγχείρηση καταρράκτη στο ΓΝ Χαλκίδας  
**Γιαννόπουλος Κ.<sup>1</sup>, Μπάκουλη Α.<sup>1</sup>, Αποστολόπουλος Π.<sup>1</sup>, Χριστοφορίδης Π.<sup>1</sup>**  
<sup>1</sup>Οφθαλμολογική κλινική, ΓΝ Χαλκίδας, Χαλκίδα
- P19** EFFECT OF CATARACT SURGERY ON EYES WITH WET AGE-RELATED MACULAR DEGENERATION  
**Kapsala Z.<sup>1</sup>, Paqoulatos D.<sup>1</sup>, Georgakopoulos K.<sup>2</sup>, Georgalas I.<sup>3</sup>**  
<sup>1</sup>Ophthalmology Department, Ippokratio General Hospital of Athens, Greece  
<sup>2</sup>Ophthalmology Department, Medical School, University of Patras, Greece  
<sup>3</sup>University of Athens, 1st University Eye Clinic, Genimatas General Hospital of Athens, Greece



- P20** ΟΜΟΠΛΕΥΡΟ ΟΙΔΗΜΑ ΟΠΤΙΚΗΣ ΘΗΛΗΣ ΜΕ ΕΤΕΡΟΠΛΕΥΡΑ ΗΜΙΑΝΟΠΙΚΑ ΣΚΟΤΩΜΑΤΑ. ΠΛΗΡΗΣ ΑΠΟΚΑΤΑΣΤΑΣΗ ΜΕΤΑ ΕΓΚΑΙΡΗ ΑΓΓΕΙΟΠΛΑΣΤΙΚΗ ΣΕ ΚΡΙΤΙΚΗ ΣΤΕΝΩΣΗ ΕΣΩ ΚΑΡΩΤΙΔΑΣ  
**Δαγαλάκη Ι.<sup>1</sup>, Μπιτέλης Γ.<sup>1</sup>, Παπαδόπουλος Β.<sup>1</sup>, Ζιγγιρίδου Α.<sup>1</sup>, Καψάλα Ζ.<sup>1</sup>, Νούτσου Μ.<sup>2</sup>, Ντουράκης Σ.<sup>2</sup>**  
*Ιπποκράτειο Γενικό Νοσοκομείο Αθηνών*  
<sup>1</sup> Οφθαλμολογική Κλινική  
<sup>2</sup> Παν/κή Παθολ. Κλινική
- P21** ΕΓΚΑΥΜΑ ΣΤΗΝ ΩΧΡΑ ΚΗΛΙΔΑ ΕΠΕΙΤΑ ΑΠΟ ΣΥΜΠΤΩΜΑΤΙΚΗ ΕΠΑΓΓΕΛΜΑΤΙΚΗ ΕΚΘΕΣΗ ΣΕ ΑΚΤΙΝΟΒΟΛΙΑ ΑΠΟ LASER ΑΛΕΞΑΝΔΡΙΤΗ  
**Παρασκευόπουλος Θ.<sup>1</sup>, Κουρουπάκη Α.<sup>2</sup>, Παγουλάτος Δ.<sup>1</sup>, Μειδάνη Α.<sup>1</sup>, Κοσμίδης Π.<sup>1</sup>**  
<sup>1</sup> Οφθαλμολογικό Τμήμα Ιατρικού Κέντρου Αθηνών, Μαρούσι  
<sup>2</sup> Οφθαλμολογική Κλινική Νοσοκομείου Ελληνικού Ερυθρού Σταυρού, Αθήνα
- P22** CHORIOCAPILLARIS' ALTERATIONS IN THE PRESENCE OF RETICULAR PSEUDODRUSEN COMPARED TO DRUSEN: STUDY BASED ON OCTA FINDINGS  
**Chatziralli I.<sup>1</sup>, Theodosiadis G.<sup>1</sup>, Panagiotidis D.<sup>2</sup>, Pousoulidi P.<sup>2</sup>, Theodosiadis P.<sup>1</sup>**  
<sup>1</sup> 2<sup>nd</sup> Department of Ophthalmology, University of Athens, Athens, Greece  
<sup>2</sup> Macula Center, Athens, Greece
- P23** ΚΕΝΤΡΙΚΗ ΟΡΩΔΗΣ ΧΟΡΙΟΑΜΦΙΒΛΗΣΤΡΟΕΙΔΟΠΑΘΕΙΑ ΣΧΕΤΙΖΟΜΕΝΗ ΜΕ ΡΙΝΙΚΟ ΣΠΡΕΥ ΔΕΣΜΟΠΡΕΣΙΝΗΣ  
**Λουκιανού Ε., Kisma N., Pal B.**  
*Moorfields Eye Hospital, London, UK*
- P24** Confluent drusen in pseudophakic patients. The five-year incidence and progression  
**Ροπεσκου Κ.<sup>2</sup>, Batsos G.<sup>1</sup>, Christodoulou E.<sup>3</sup>, Tsilioni A.<sup>1</sup>, Anastasiou E.<sup>2</sup>, Mitropoulos P.<sup>1</sup>, Paroikakis E.<sup>1</sup>**  
<sup>1</sup> 2<sup>nd</sup> Ophthalmology Clinic, Ophthalmiatreio Eye Hospital Of Athens  
<sup>2</sup> Ophthalmology Clinic, Rhodes General Hospital  
<sup>3</sup> Ophthalmology Clinic, Corfu General Hospital
- P25** Αυτόματα Σύγκλιση Ιδιοπαθούς Οπίσ Ωχράς Σταδίου III: Παρουσίαση περιστατικού  
**Τζαμίχας Ι., Ζοπουνίδου Ε., Πασχάλογλου Θ., Κεσκίνη Χ., Κάμπος Χ., Μπαλατσούκας Δ.**  
*Οφθαλμολογικό Τμήμα, Ιπποκράτειο Γενικό Νοσοκομείο Θεσσαλονίκης*
- P26** Pattern dystrophy επί εδάφους σκλήρυνσης κατά πλάκας σε ασθενή υπό αγωγή με gilehya και συμπτώματα προοδευτικά επιδεινούμενης δυσχρωματοψίας  
**Βασιλειάς Δ.<sup>1</sup>, Μπουτούρη Ε.<sup>1</sup>, Ξηρού Τ.<sup>1</sup>, Ραγκούσης Α.<sup>1</sup>, Γκίζης Η.<sup>1</sup>, Αναστασάκης Α.<sup>2</sup>, Τερζίδου Χ.<sup>3</sup>, Καμπανάρου Σ.<sup>1</sup>**  
<sup>1</sup> Ιατρείο Αμφιβληστροειδούς, Οφθαλμολογική Κλινική, Κοργιαλένιο Μπενάκειο ΝΕΕΣ, Αθήνα,  
<sup>2</sup> Athens Eye Hospital,  
<sup>3</sup> Οφθαλμολογική Κλινική, Γ.Ν Κωνσταντοπούλειο-Πατησίων, Αθήνα
- P27** Real life δεδομένα από την χρήση του ενθέματος της δεξαμεθαζόνης σε ασθενείς με επιμένον οίδημα ωχράς κηλίδας επί εδάφους σακχαρώδη διαβήτη ή απόφραξης φλέβας αμφιβληστροειδή σε εξειδικευμένο Ιατρείο Γενικού Νοσοκομείου Αθηνών  
**Καμπανάρου Σ., Ξηρού Τ., Κόντου Ε., Μπουτούρη Ε., Βασιλειάς Δ., Γκίζης Η., Κουτροπούλου Ν., Χατζησπύσσου Ε.**  
*Ιατρείο Αμφιβληστροειδούς, Οφθαλμολογική Κλινική, Γενικό Νοσοκομείο Αθηνών, Κοργιαλένιο Μπενάκειο ΝΕΕΣ*
- P28** FUNDUS AUTOFLUORESCENCE AND MULTICOLOR IMAGING COMPARISON IN ASSESING DISEASE SEVERITY IN PATIENTS SUFFERING FROM GEOGRAPHIC ATROPHY  
**Mallias I.<sup>1</sup>, Mylona P.<sup>1</sup>, Tassiopoulou A.**  
<sup>1</sup> Laser Plus Eye, Nea Smyrni, Athens, Greece